

口腔がん鑑別診断のための必読書  
 実際の症例を通して早期発見・早期治療の重要性を理解！

歯科医院でみる

# 口腔がん 早期発見ガイドブック

白砂兼光 編著 杉浦 剛 著

- ◆癌の治療においては、早期発見・早期治療が重要となります。口腔がんを早期に発見するためには、患者さんの口腔内をみる機会の多い歯科医師や歯科衛生士の口腔がんに対する認識を高めなければなりません。
- ◆本書は、歯科医師や歯科衛生士が日常臨床において口腔がんを含む口腔粘膜疾患の診断に有用な診察法や診断のポイントをビジュアルに解説しました。
- ◆口腔がんは齲蝕、歯周病に次ぐ第3番目の口腔疾患です。口腔がんの肉眼的特徴を把握すれば、診断はさほど難しいものではありません。早期発見によって多くの患者さんを口腔がんから救済することができます。また、本書は口腔がんや口腔粘膜検診にもご活用いただけます。

■A4判・102頁・オールカラー  
 ■定価（本体5,600円+税）  
 ISBN978-4-263-44358-3



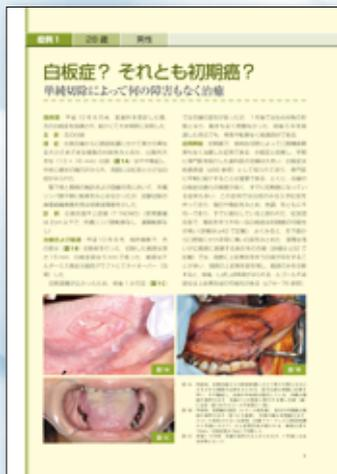

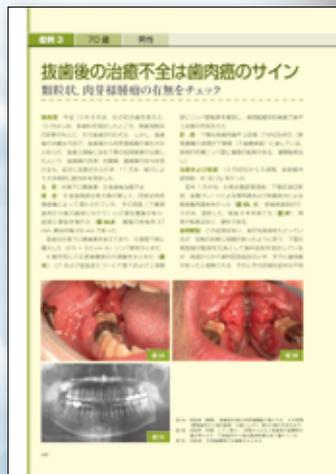

## CONTENTS

- 早期発見に勝る治療法はない  
 症例1 白板症？それとも初期癌？  
 症例2 舌縁の「潰瘍、しこり」は要注意  
 症例3 抜歯後の治癒不全は歯肉癌のサイン  
 症例4 肉芽様腫瘍は歯肉癌の特徴
- I 口腔粘膜の構造
  - II 口腔病変のみかた
  - III 口腔の腫瘍
  - IV 口腔病変の病態と症状
  - V がんの原因と治療法
  - VI がん患者の口腔ケアと歯科治療
  - VII がんの簡易検査法



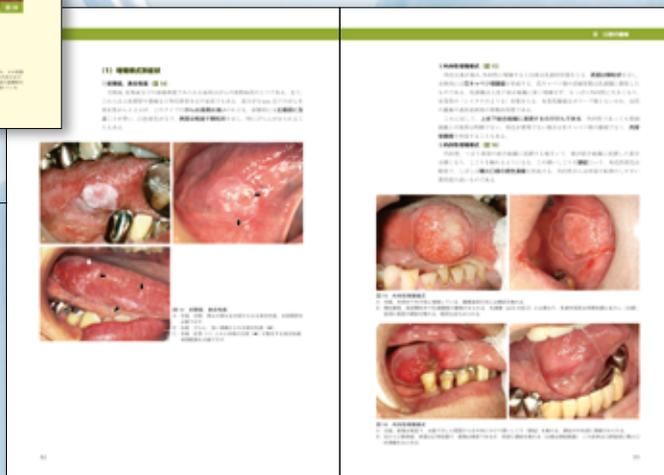

医歯薬出版株式会社  
 〒113-8612 東京都文京区本駒込 1-7-10  
 TEL.03-5395-7630 FAX.03-5395-7633  
<http://www.ishiyaku.co.jp/>



CONTENTS

早期発見に勝る治療法はない

症例 1 白板症？それとも初期癌？

症例 2 舌縁の「潰瘍、しこり」は要注意

症例 3 抜歯後の治癒不全は歯肉癌のサイン

症例 4 肉芽様腫瘍は歯肉癌の特徴

I 口腔粘膜の構造

- 1 口腔の構造
  - 1) 舌の構造
  - 2) 扁桃
- 2 口腔粘膜の組織構造
  - 1) 皮膚
  - 2) 口腔粘膜

II 口腔病変のみかた

- 1 肉眼による観察
  - 1) 色の变化
  - 2) 腫れ方(腫脹, 腫瘤)
  - 3) 表面の変化
- 2 診察(検診)の手順
  - 1) 口腔診察器具
  - 2) 診察の位置
  - 3) 診察の順序
  - 4) 部位別診察法

III 口腔の腫瘍

- 1 悪性腫瘍(がん)の特性
- 2 腫瘍の分類と命名法

- 3 口腔にみられる良性腫瘍
  - 1) 上皮性腫瘍
  - 2) 非上皮性腫瘍
- 3) 顎骨腫瘍, 腫瘍性疾患
- 4 口腔にみられる悪性腫瘍
  - 1) 口腔扁平上皮癌
  - 2) 口腔扁平上皮癌の症状
  - 3) その他の癌
  - 4) 非上皮性腫瘍

IV 口腔病変の病態と症状

- 1 口腔粘膜の嚢胞病変
- 2 白色病変と角化性病変
- 3 色素沈着疾患
- 4 口内炎
- 5 アフタ
- 6 薬疹などアレルギー反応に起因する疾患
- 7 ウイルス性口内炎
- 8 自己免疫性水疱病変
- 9 部位特異的病変
  - 1) 舌病変
  - 2) 口唇病変
  - 3) 歯肉疾患

V がんの原因と治療法

- 1 がんの原因(多段階発がん)
- 2 前癌病変と前癌状態
  - 1) 前癌病変
  - 2) 前癌状態
  - 3) 癌化に伴う細胞変化

- 3 口腔癌の治療
  - 1) 口腔癌の進行度
  - 2) 外科療法

VI がん患者の口腔ケアと歯科治療

- 1 放射線障害に対して
  - 1) 口内炎(口腔粘膜炎)
  - 2) 口腔乾燥症
  - 3) 顎骨壊死
- 2 化学療法と口腔合併症
  - 1) 口内炎(口腔粘膜炎)
  - 2) 感染症
  - 3) 骨髄移植合併症
- 3 術後の口腔管理

VII がんの簡易検査法

- 1 生体染色法
  - 1) ヨード生体染色法
  - 2) トリイジンブルー生体染色法
- 2 細胞診
  - 1) 擦過細胞診の方法
  - 2) 細胞診の判定結果

COLUMN1 口腔がんの転移

COLUMN2 口腔がんに遭遇したとき

好評発売中●関連図書のご紹介

口腔癌の早期診断アトラス

天笠光雄・岡田彦彦・作田正義  
立川哲彦・道健一 著

口腔癌の早期診断に必要な「すべて」を集めたアトラス!

●日常臨床において口腔癌あるいは疑わしい病態を鑑別, 早期発見するために必要なすべてをまとめたオールカラーアトラス。若き口腔外科医には必携の口腔癌治療入門書。

- A4判変型
- 176頁
- オールカラー
- 定価 (本体12,000円+税)
- ISBN978-4-263-44253-1



チャートでわかる 口腔病変診断治療ビジュアルガイド

高野伸夫・井上孝 著

「色」と「形態」にこだわった

口腔内病変診断カアップのためのビジュアルガイド

●正常像を知り, 病態像を正しく理解できる, チャート式で診断を進める口腔病変を理解するための一冊!

- A4判変型・208頁・オールカラー
- 定価 (本体7,000円+税) ISBN978-4-263-46108-2



デンタルハイジーン 別冊 歯科医院で気づく・見落とさない! 色と形からみる口腔粘膜病変

井上孝・小林隆太郎 編著

「何か違う!」に気づくために――

「口腔内の異変に気づく眼を養う」ためのビジュアルブック

●さまざまな病態を豊富な写真, イラストにより解説! 臨床で出合った症状・病態を, 「色」と「形」から容易に逆引きできる一冊です。

- AB判・104頁・オールカラー
- 定価 (本体3,200円+税) 注文コード: 390460



医歯薬出版 ご注文承り書

歯科医院でみる 口腔がん 早期発見ガイド ( )冊 口腔癌の早期診断アトラス ( )冊

チャートでわかる 口腔病変診断治療ビジュアルガイド ( )冊 DH 別冊 歯科医院で気づく・見落とさない! 色と形からみる口腔粘膜病変 ( )冊

ご指定納入店 ( ) ( 納入店ご指定の場合 手数料はかかりません )  直送希望 ( 一回の発送につき手数料 450円が別途かかります )

●お名前

●TEL

●ご住所 (〒 — )

★必要事項をご記入の上, FAX. 03-5395-7633 にご送信ください。★弊社ホームページ <http://www.ishiyaku.co.jp/> からもお申し込みいただけます。

医歯薬出版株式会社 〒113-8612 東京都文京区本駒込1-7-10 TEL.03-5395-7630

2012年2月パンフレット作成