

新春創作

作って学ぼう！摂食嚥下

喉頭編

喉頭ペーパークラフト

作り方は本誌 p.66 ~ 72 をご確認ください。

里田隆博（広島国際大学 総合リハビリテーション学部 教授） /
月刊『デンタルハイジーン』2021年1月号新春創作
© 医歯薬出版 Designer クニメディア株式会社

— 切る
- - 山折り線
- - 谷折り線
■ のりしろ
L:左, R:右

J 喉頭粘膜



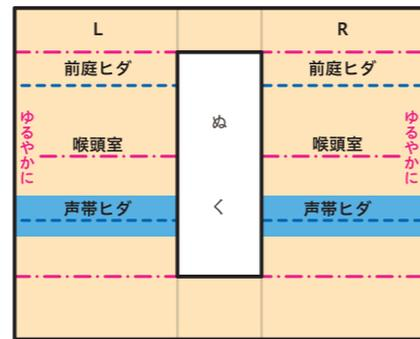

D 輪状軟骨 Cricoid Cartilage, 気管軟骨



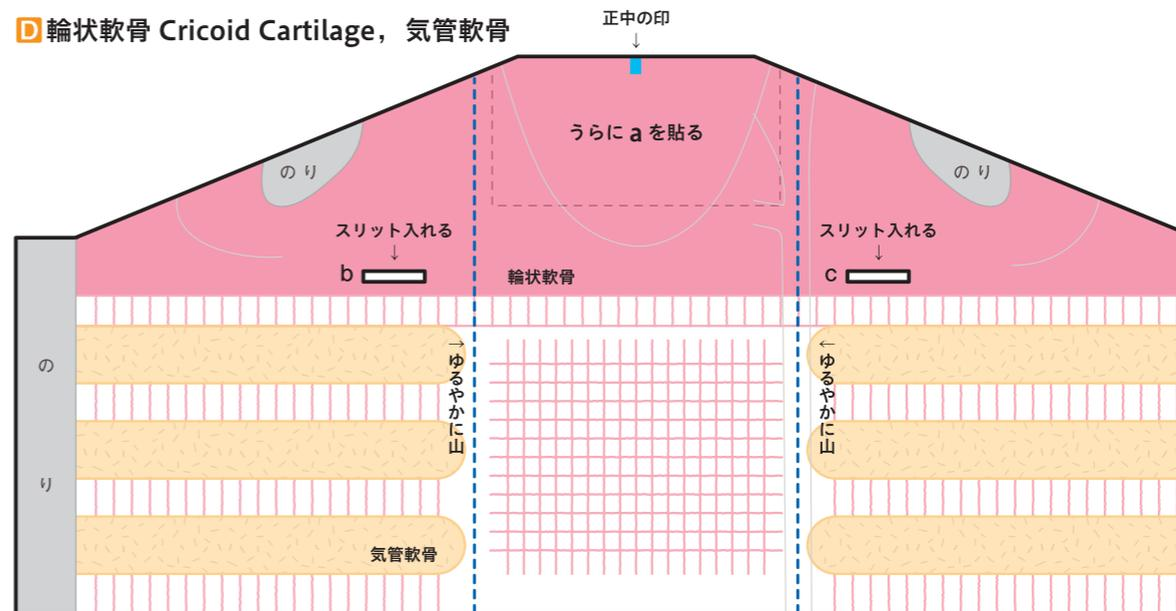

A 披裂軟骨 Arytenoid Cartilage, 甲状披裂筋, 声帯筋, 声帯靭帯



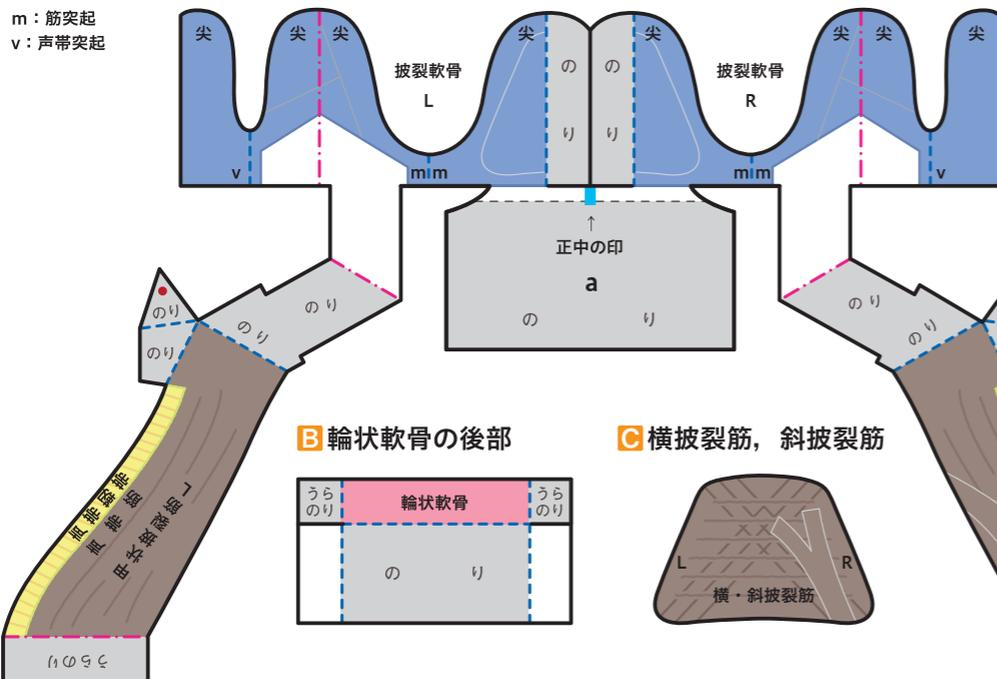

B 輪状軟骨の後部



C 横披裂筋, 斜披裂筋



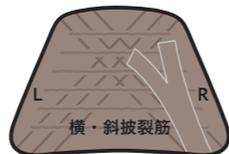

G 甲状軟骨 Thyroid Cartilage, 輪状甲状筋, 甲状舌骨膜



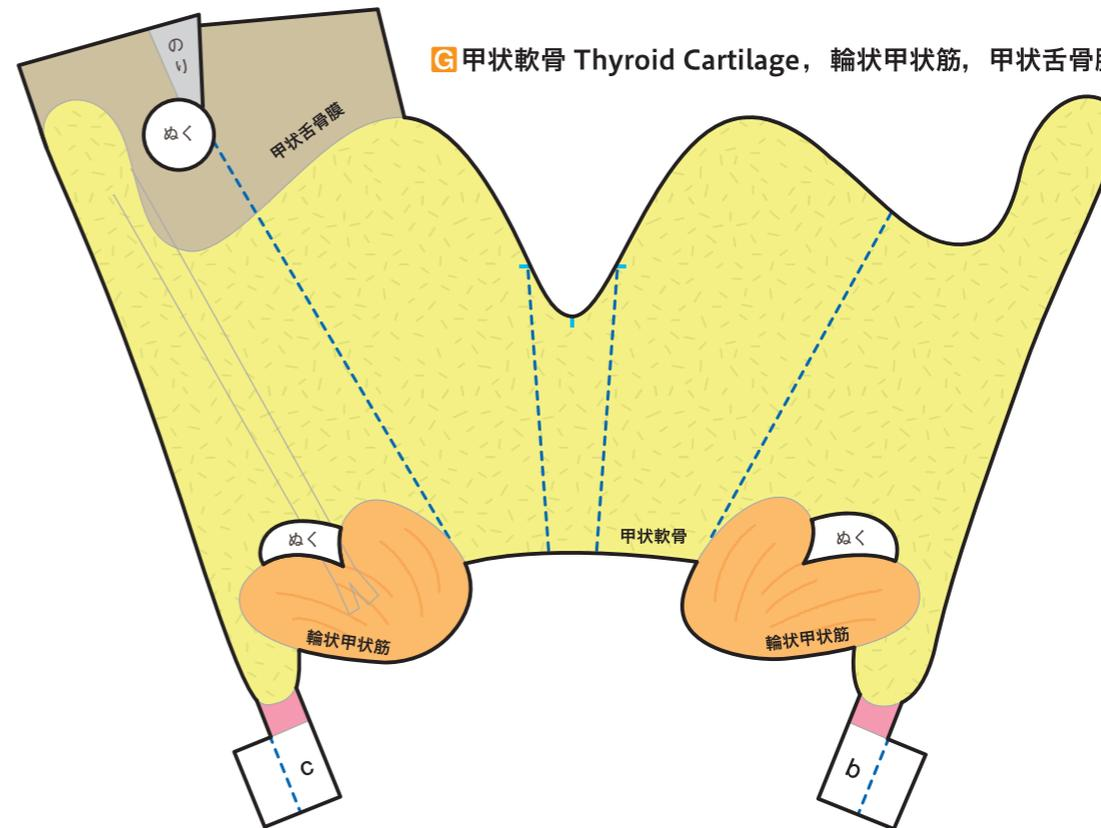

E 後輪状披裂筋, 外側輪状披裂筋



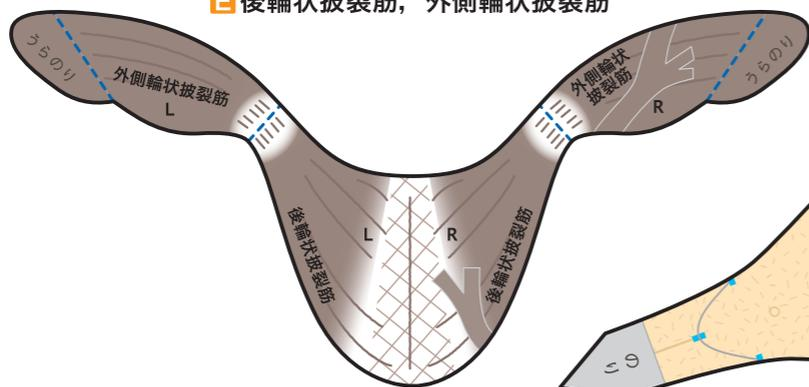

F 喉頭蓋軟骨 Epiglottis



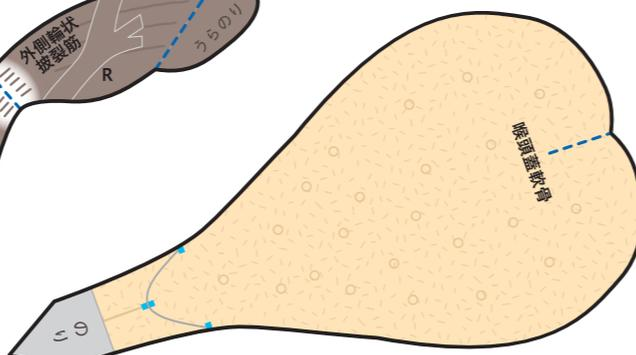

I 前庭靭帯, 甲状披裂筋



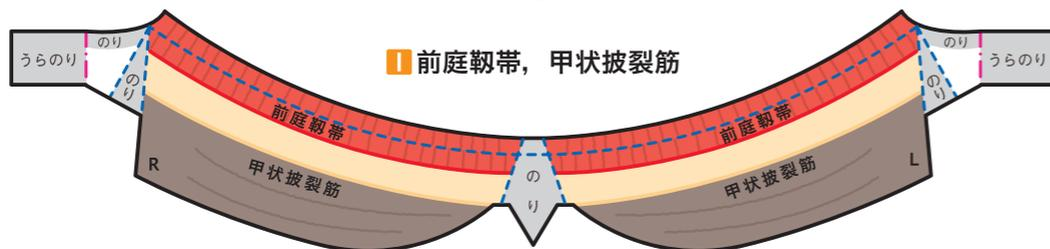

H 上喉頭神経, 下喉頭神経



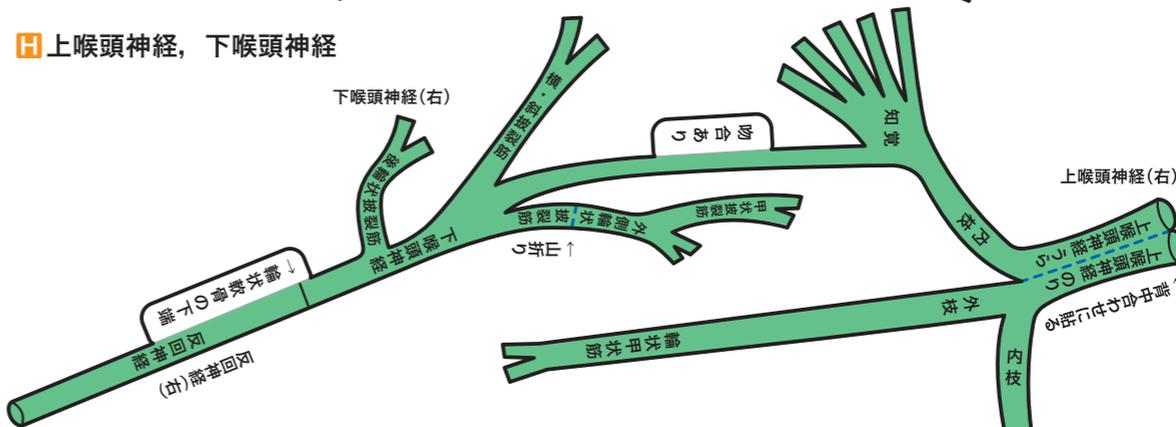

いざご活用ください